評価のポイント

CL-新人.看護実践能力：ニーズをとらえる力
［20-新人］代表的画像データと疾病・障害の関係の基本

X線画像を参照し、この患者に入っているドレーン類を説明し、正しい位置かを確認してください。

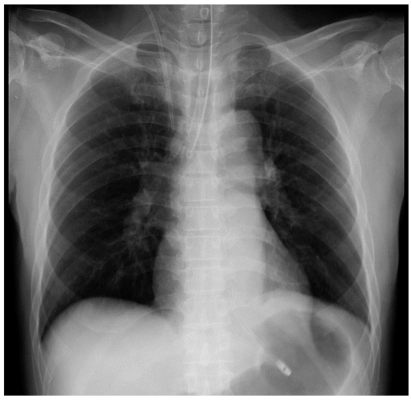

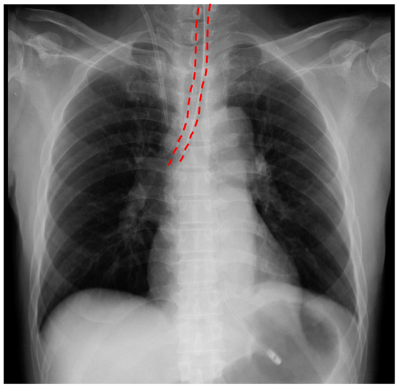

右肩から中心静脈カテーテルが挿入されている。
胃カテーテルが挿入されている。
気管チューブが挿入されているが、右気管支に入り込んでいる。

●結論
右気管支への片肺挿管